#### 4 歯肉弁側方移動術



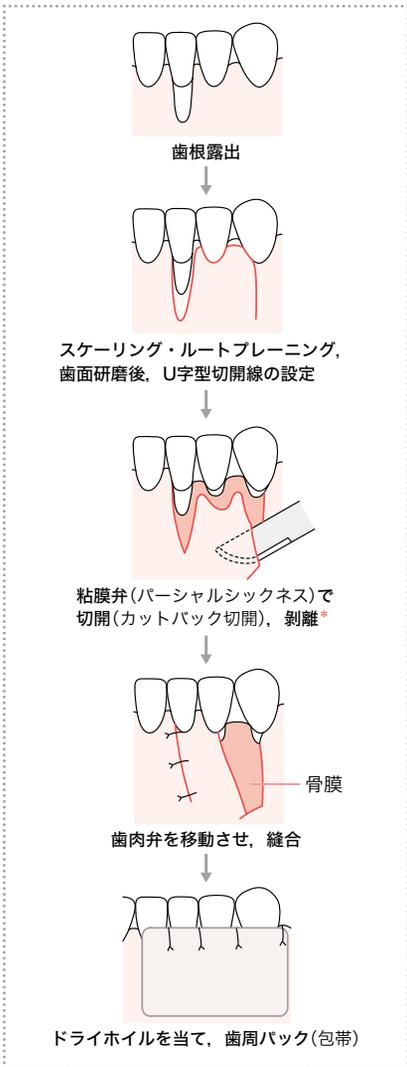

\*粘膜弁での剥離はメスや骨膜剥離子を用いて丁寧に  
行う  
粘膜弁については p.101 参照

#### 5 両側乳頭弁(二重乳頭弁側方)移動術



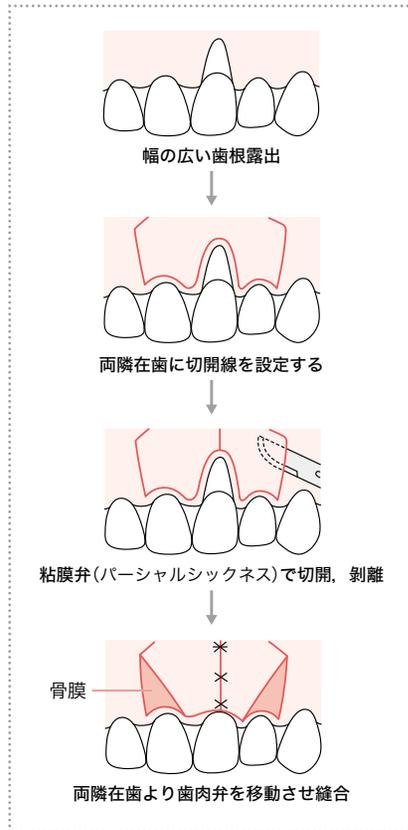

#### 6 歯肉弁根尖側移動術(APF)とフラップ手術の術式の違い

